

症例の概要

主訴：永久歯のための隙間があるか心配

性別：女児 (i3079)

年齢：9歳2か月

検査日：2025.7.2

矯正治療開始日：2025.8.28（契約済み）

特記事項：舌癖があるそう

(ex.歯ぎしり、食いしばり、顎関節症、顎偏位、補綴歯、欠損歯 etc.)

顔貌評価

年齢／性別



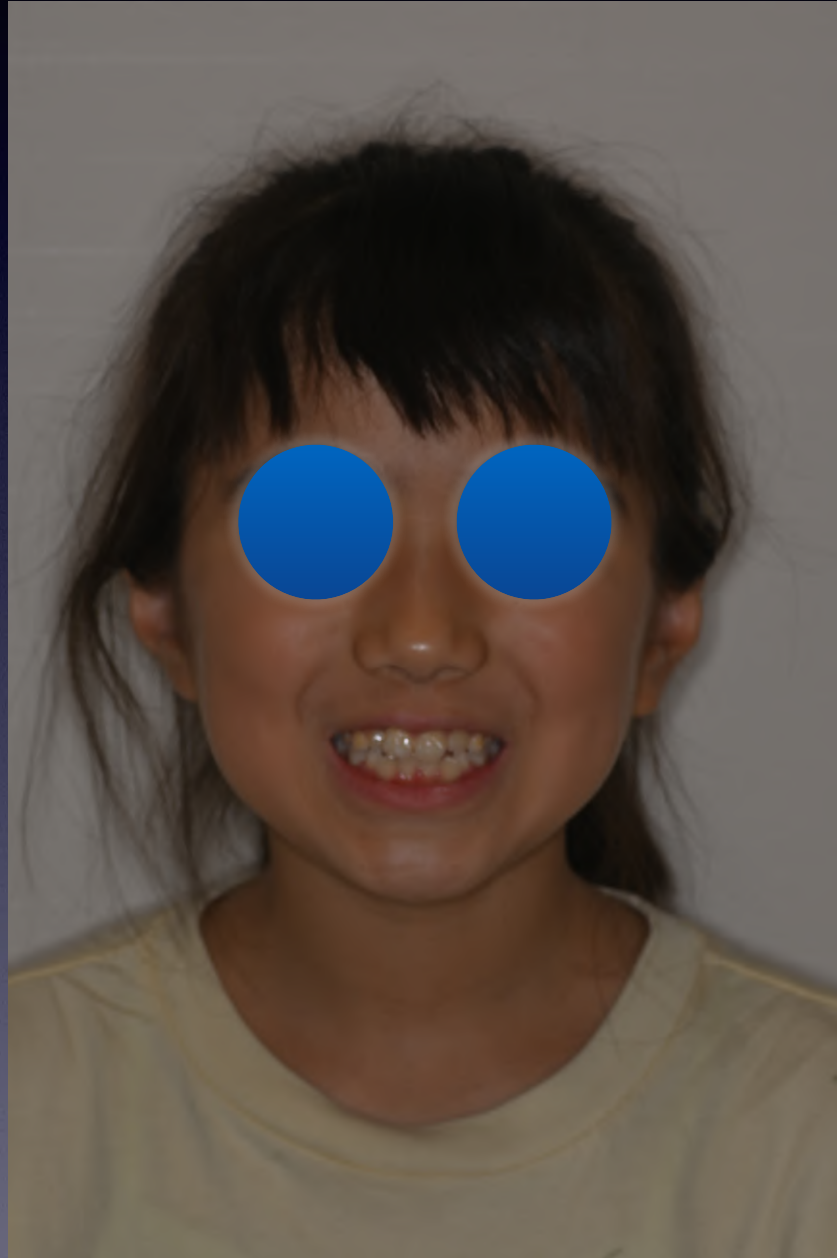

口腔内写真



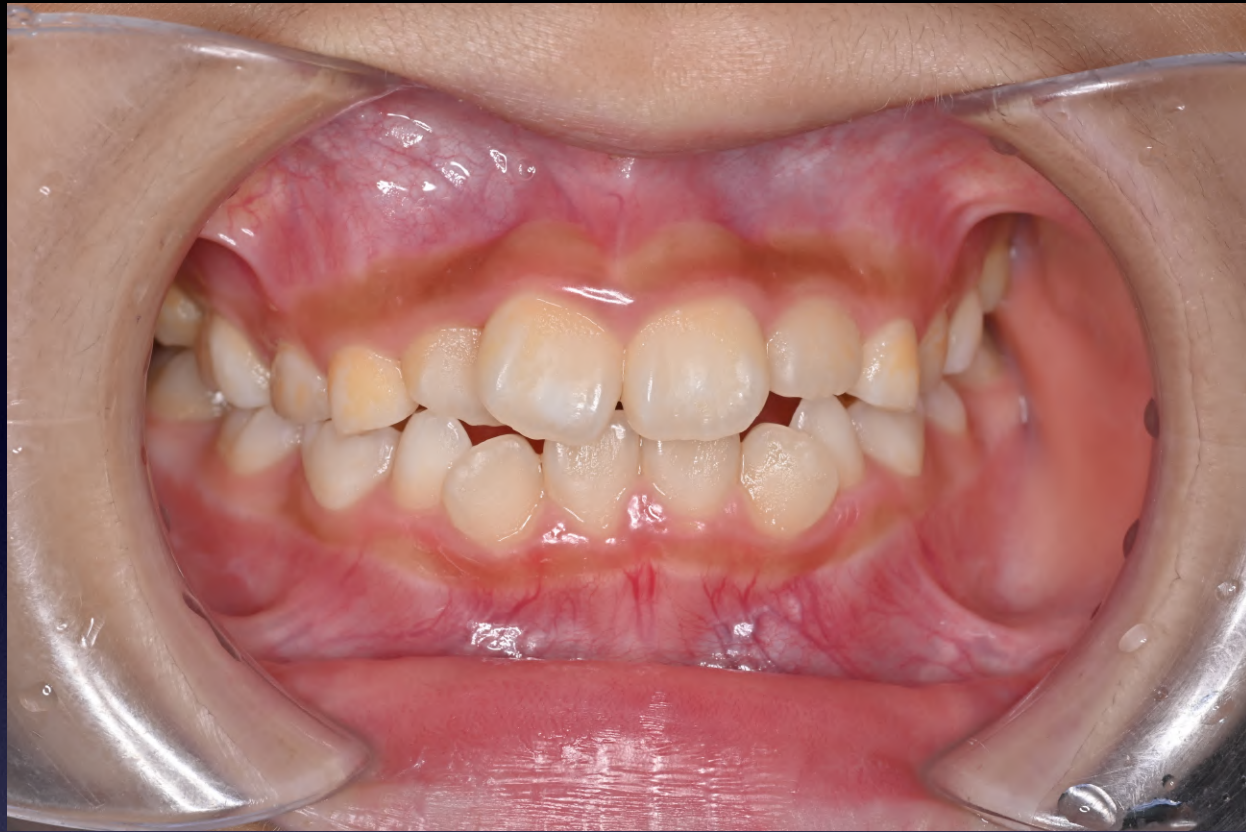

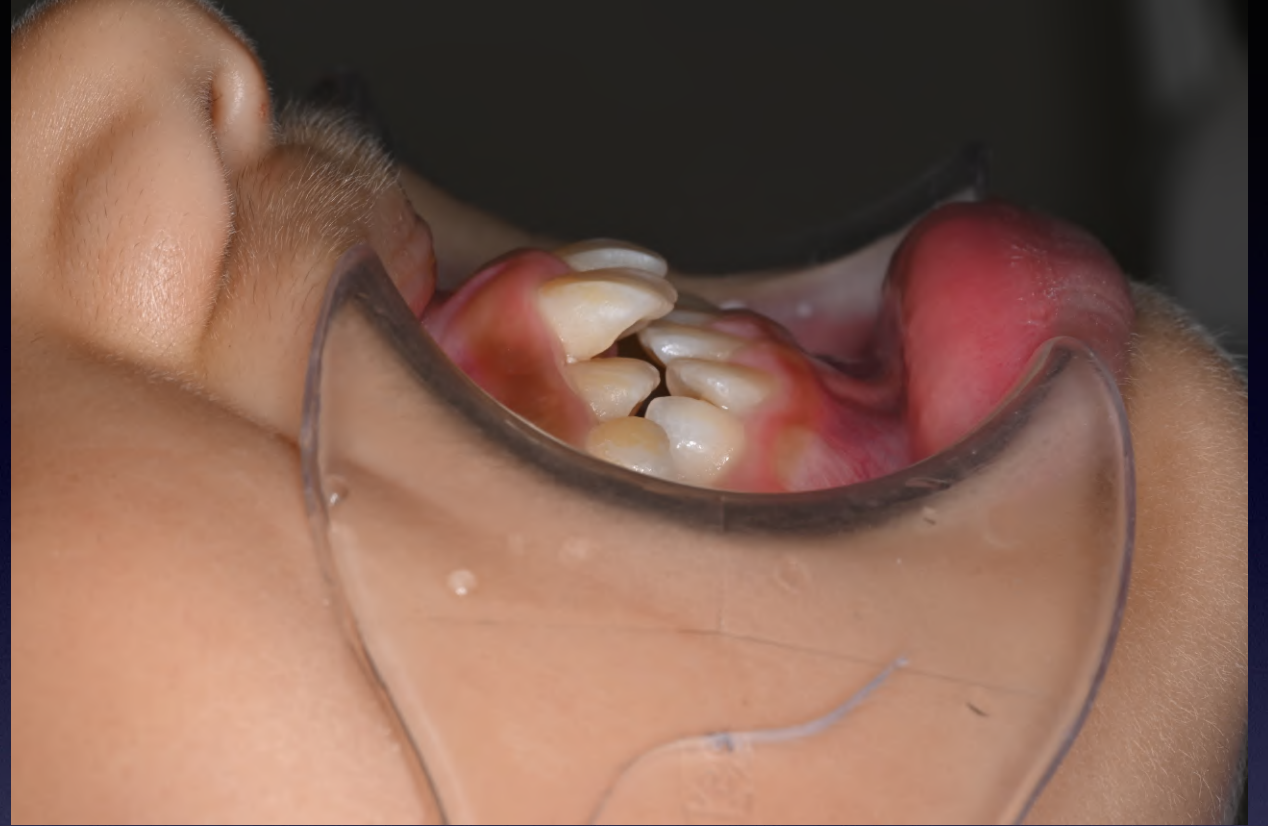

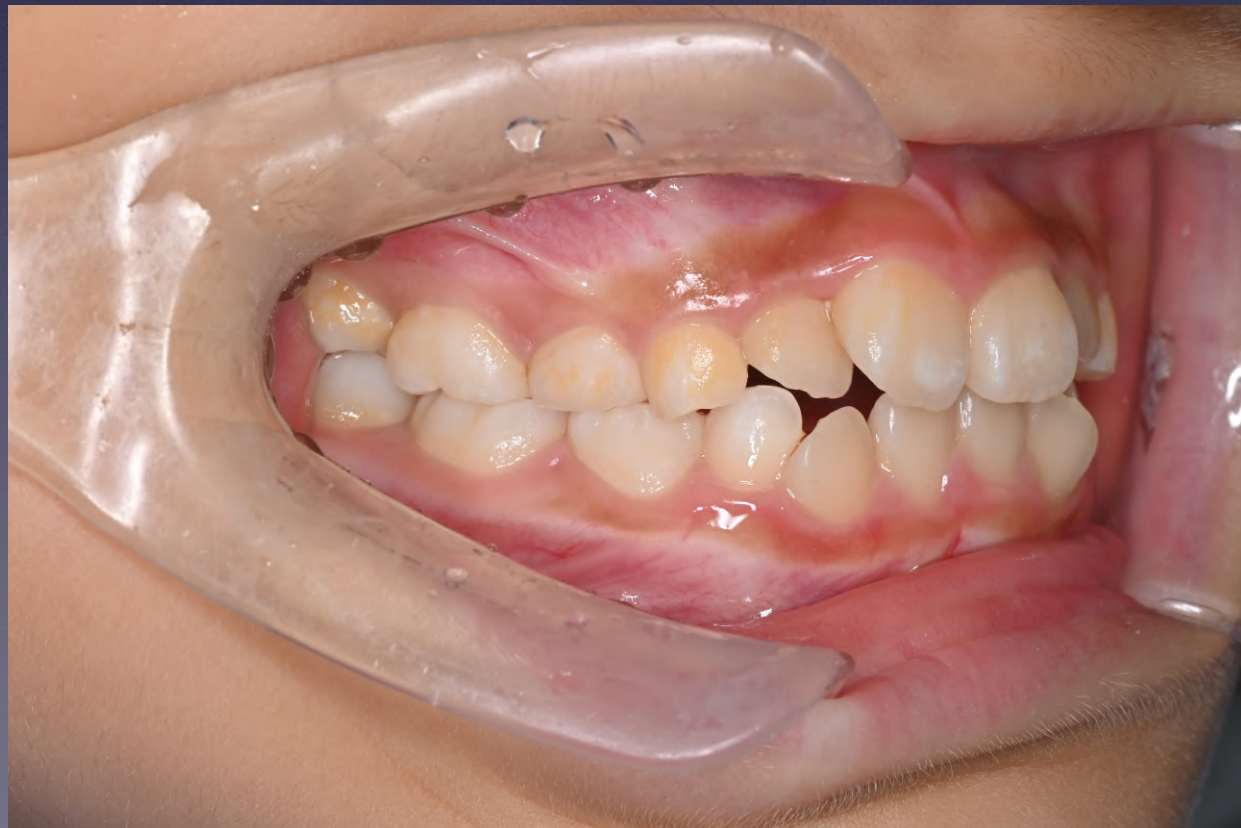

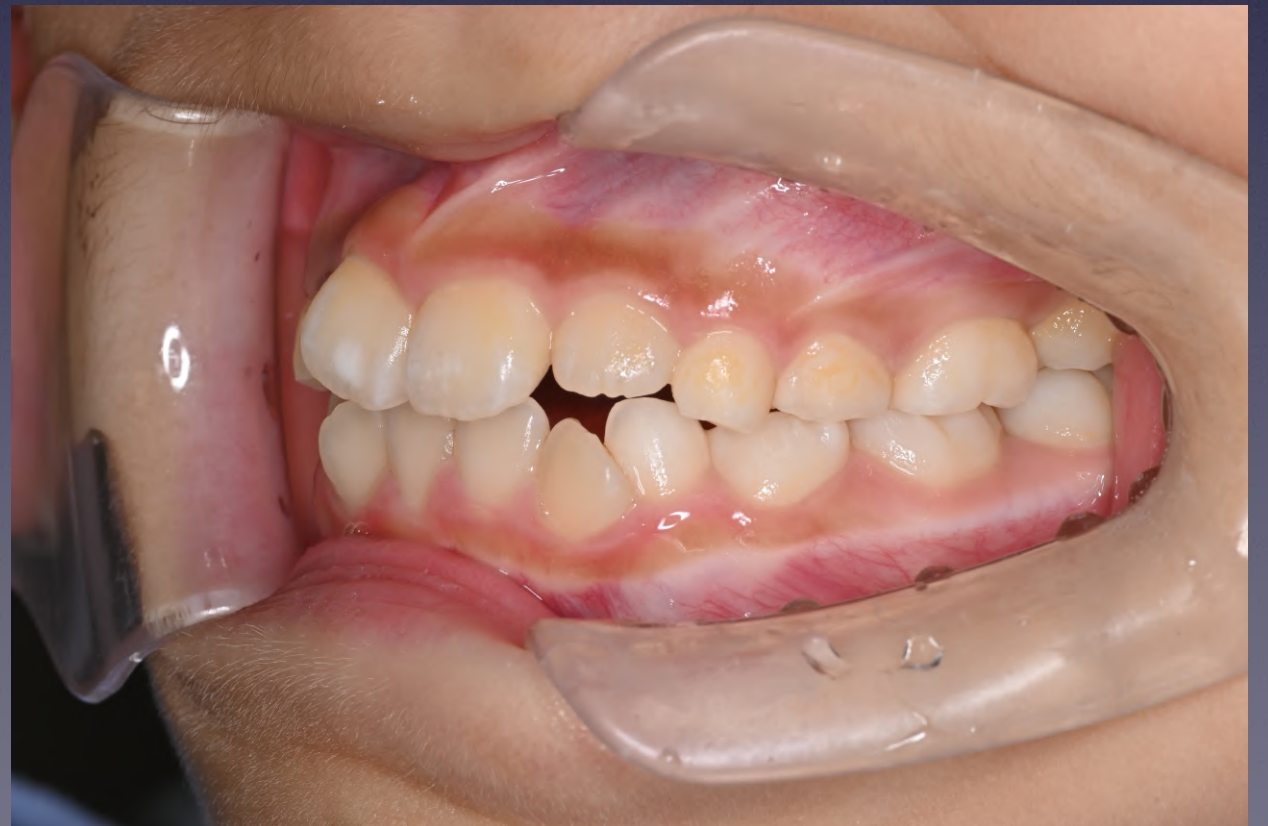

口腔内写真



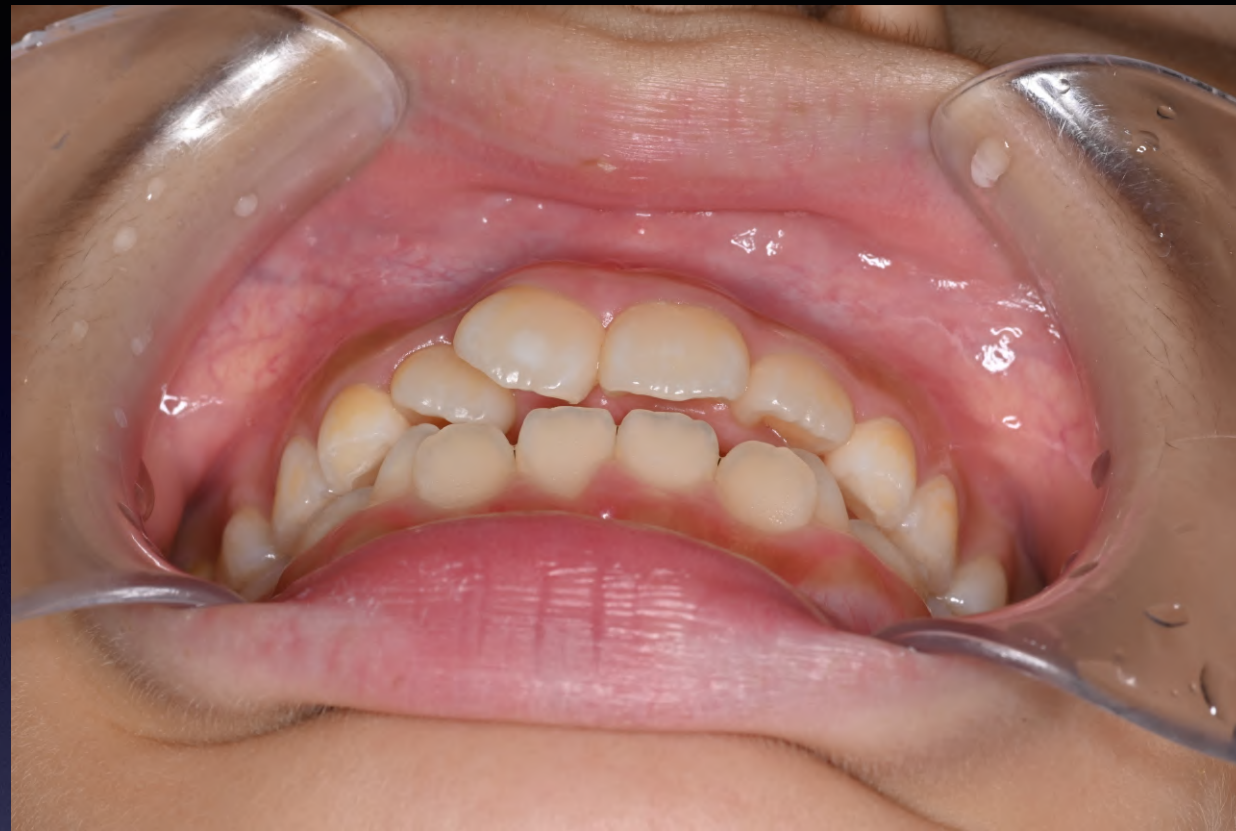

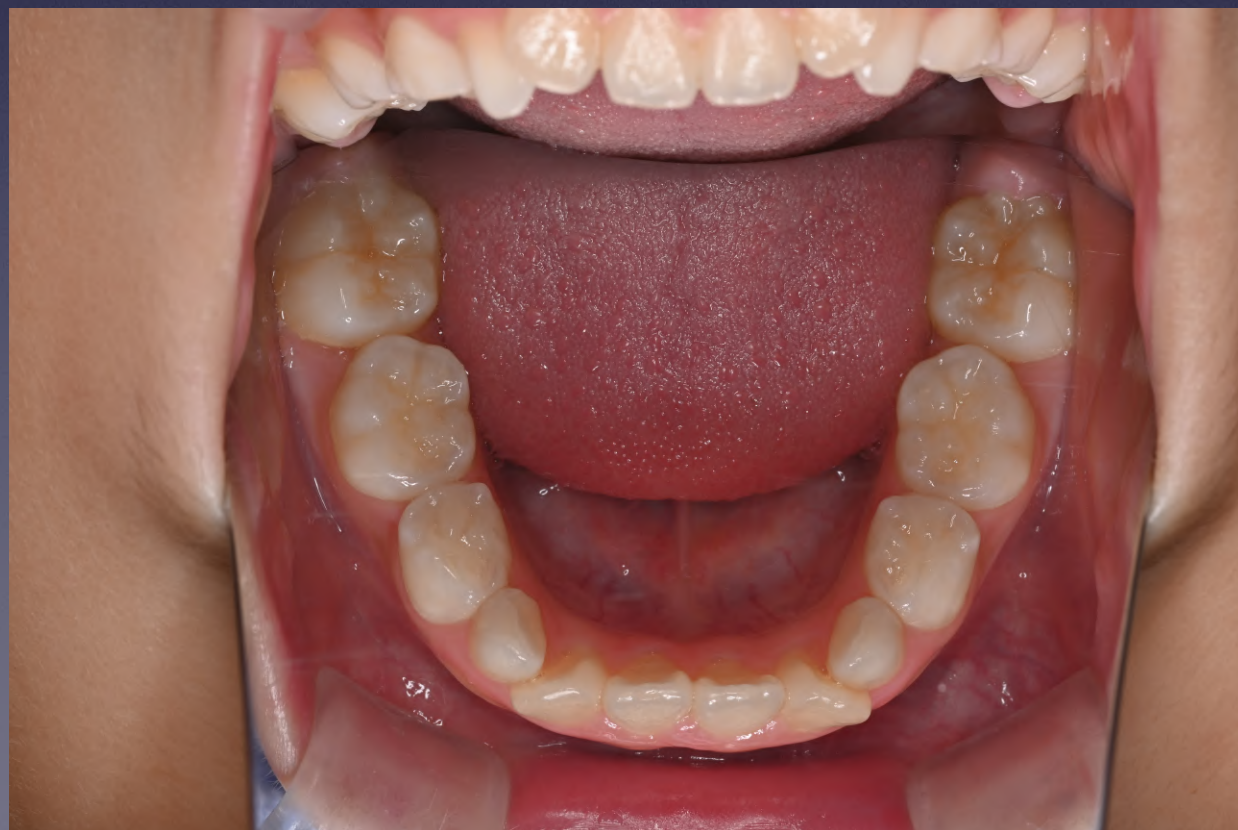

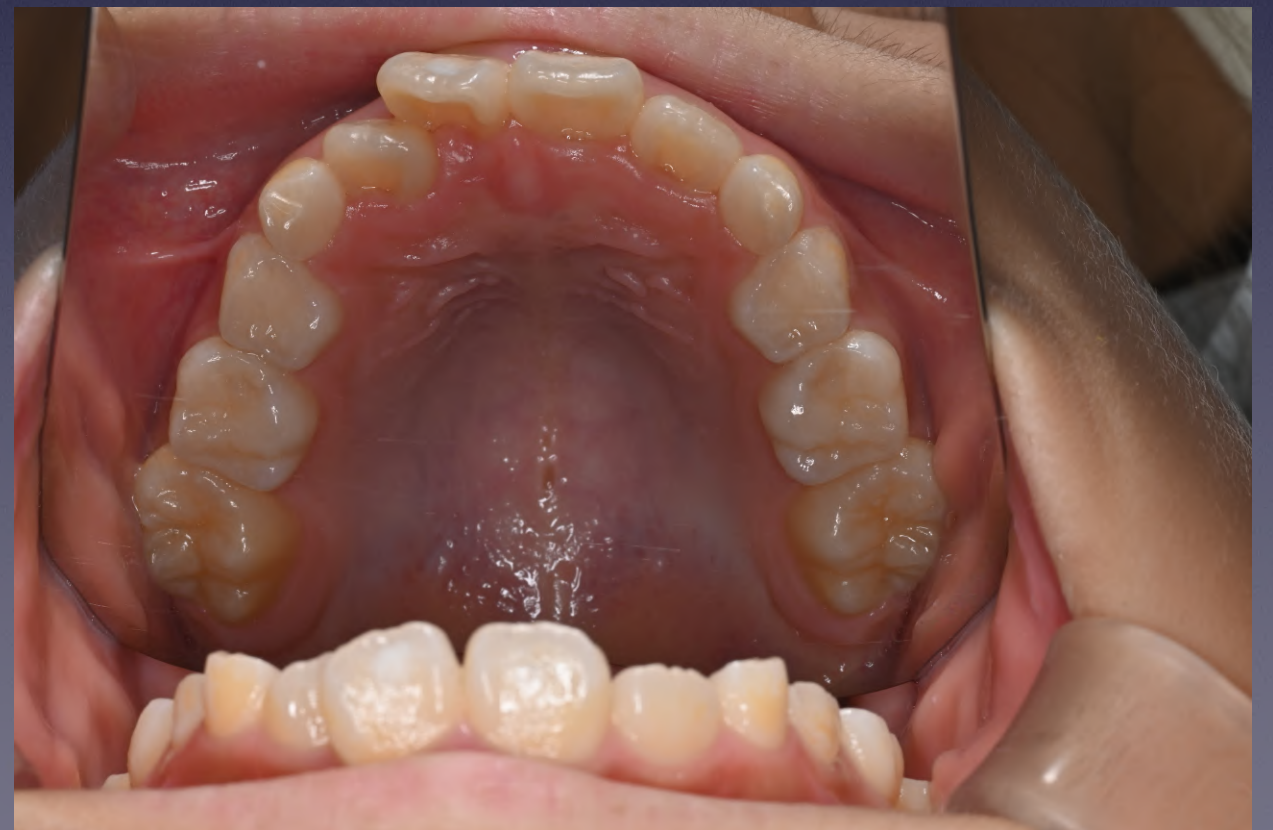

模型評価



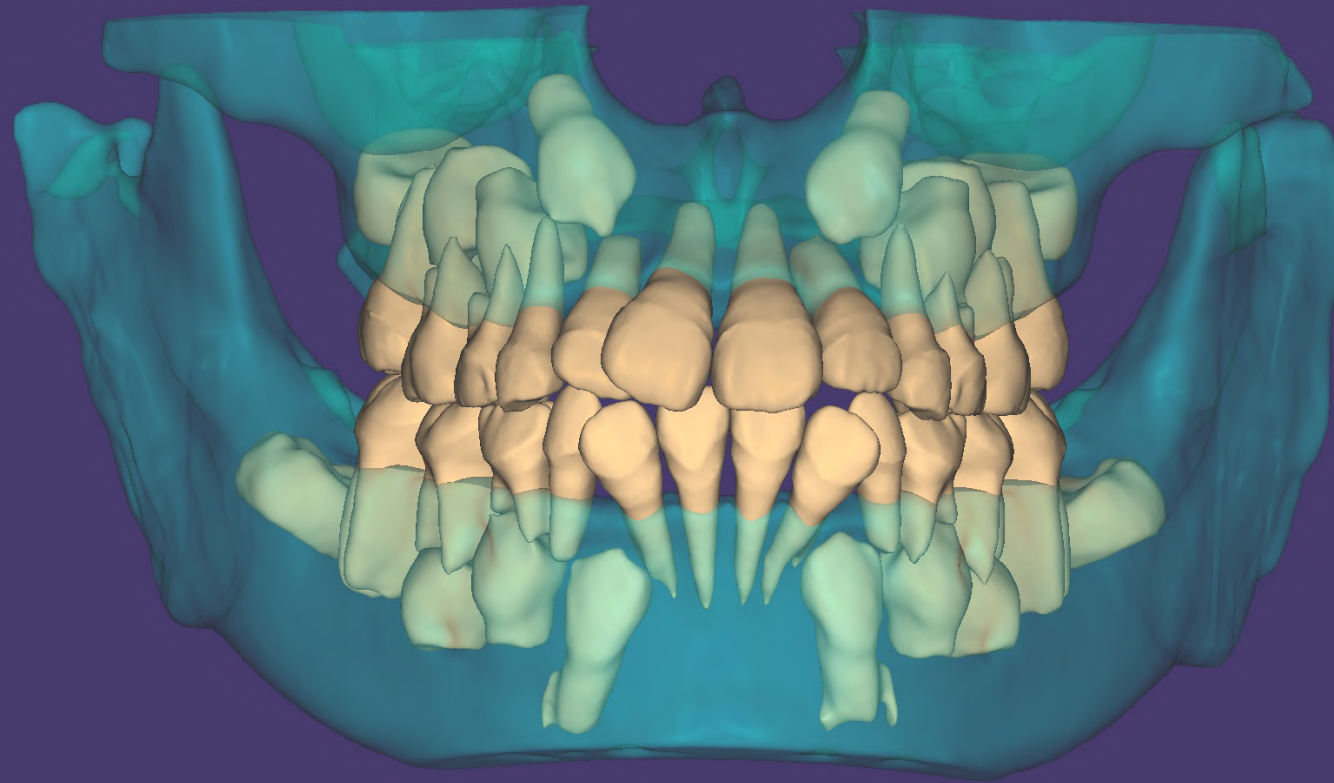

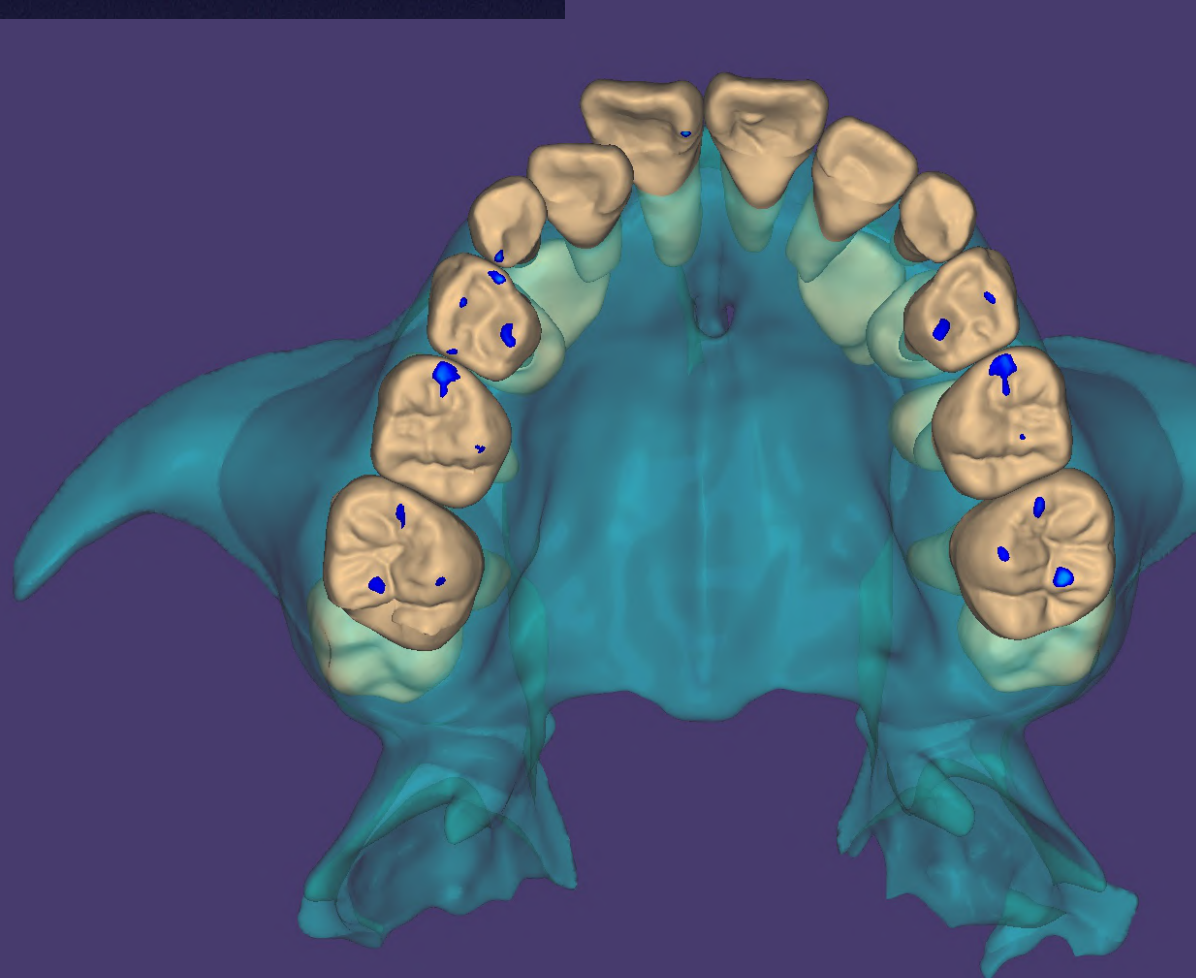

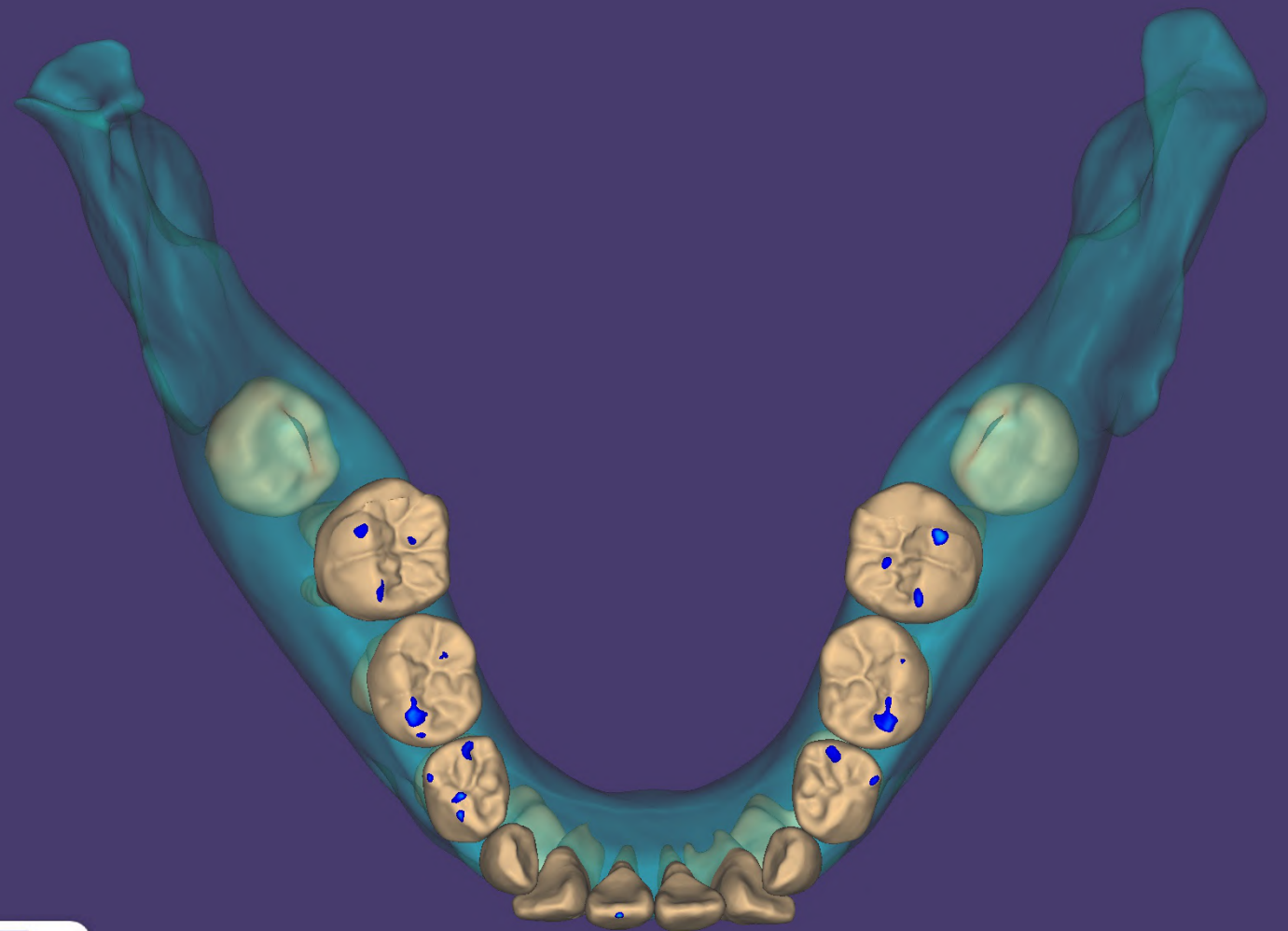

模型評価

Required:

Mx 74.2 Mn 65.5

Available:

Mx 74.6 Mn 70.6

ALD:

Mx ± 0 Mn +5



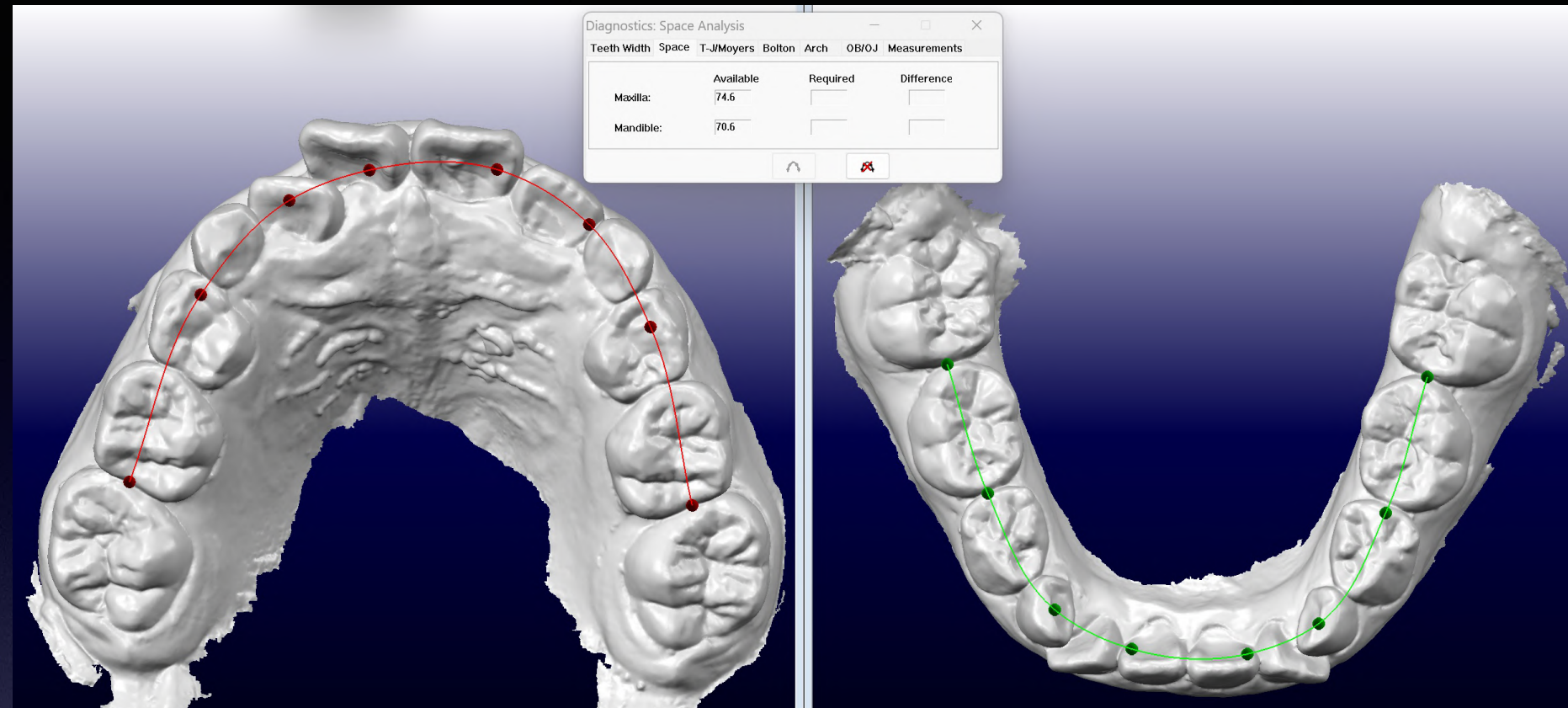

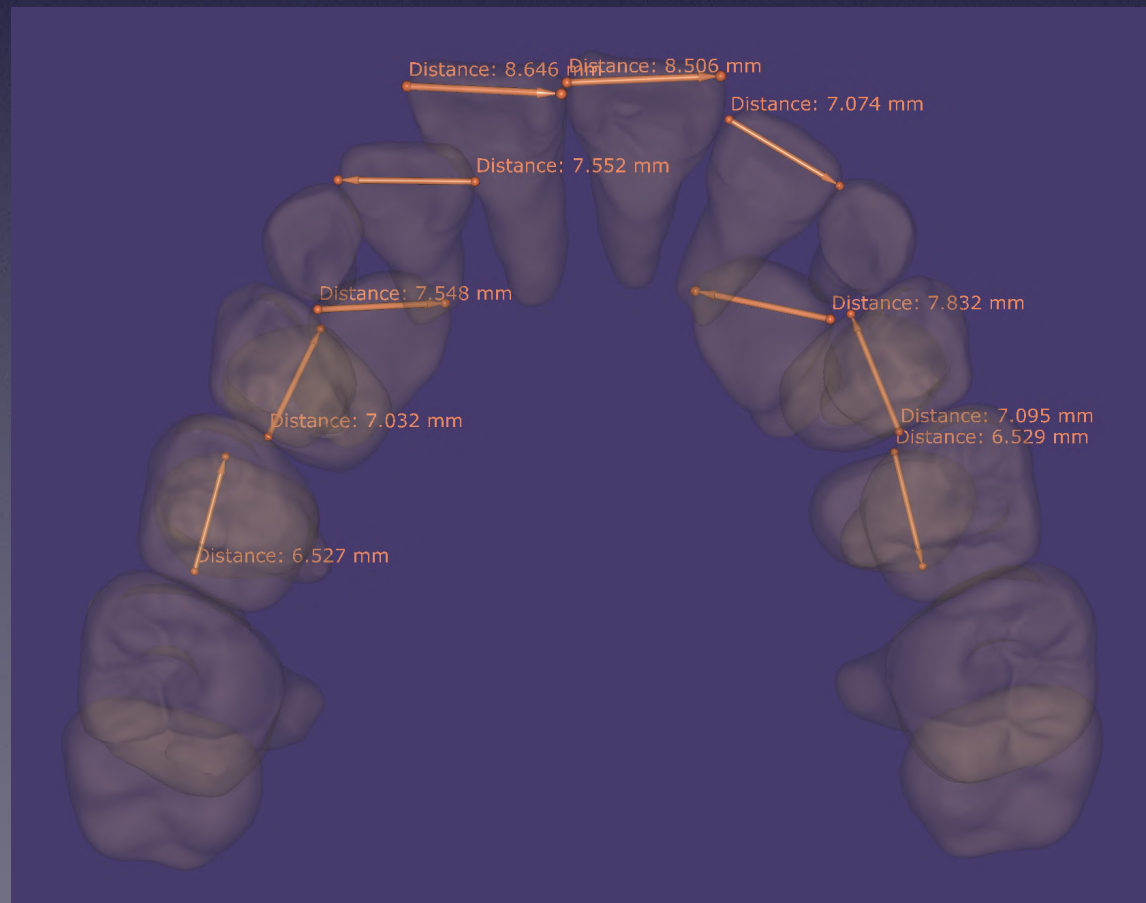

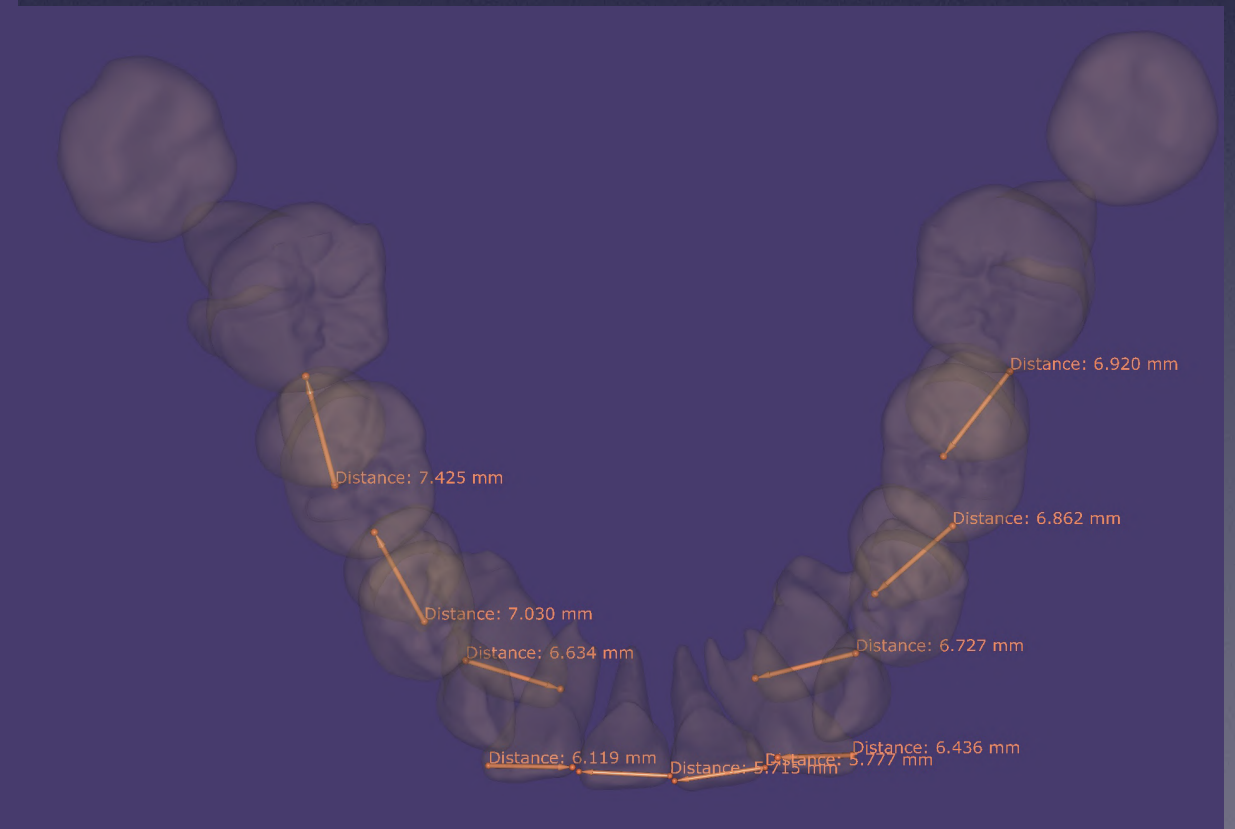

臼齒關係



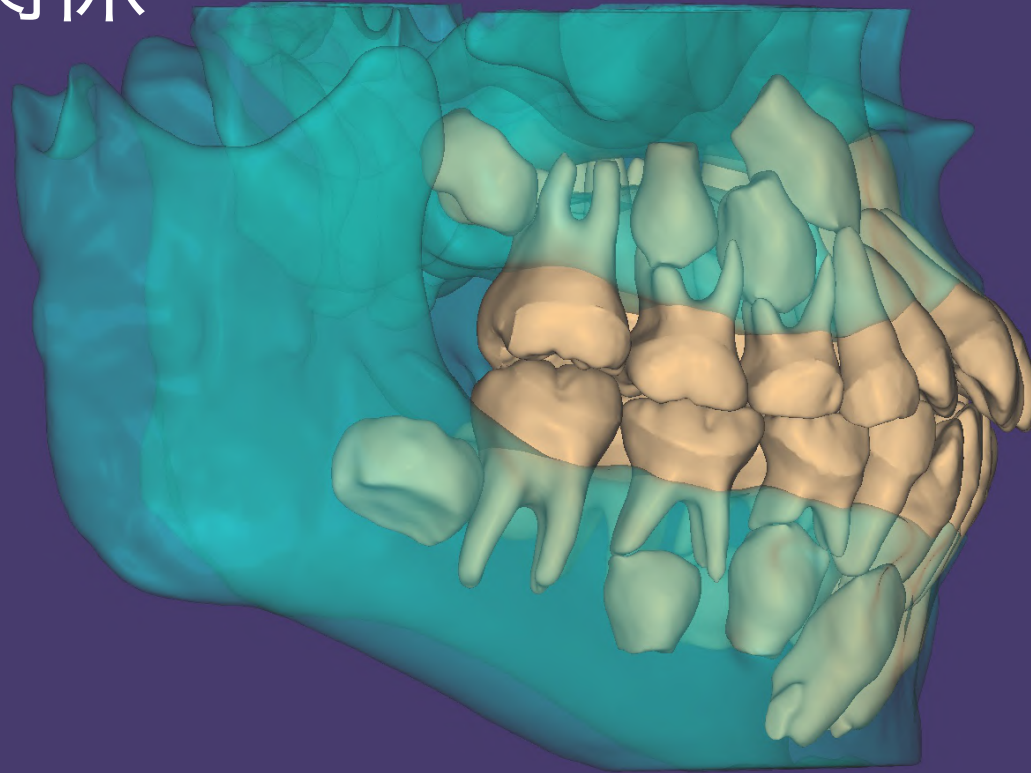

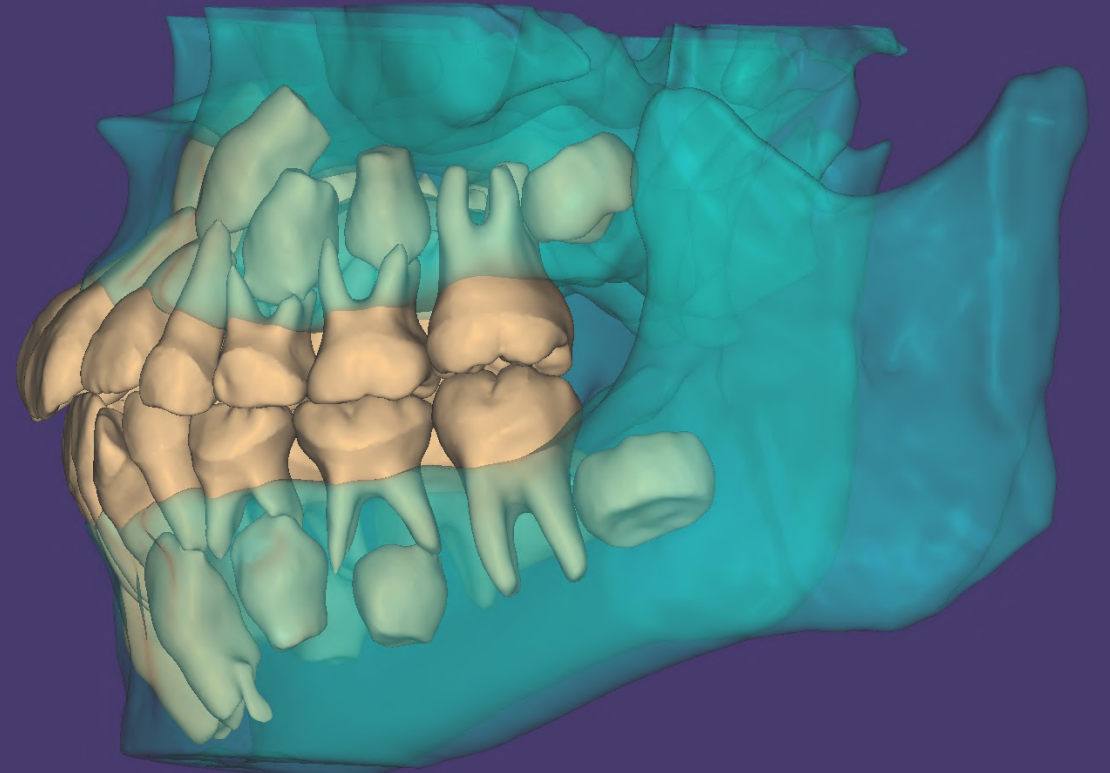

End-on Class 2 (Flush terminal plane)



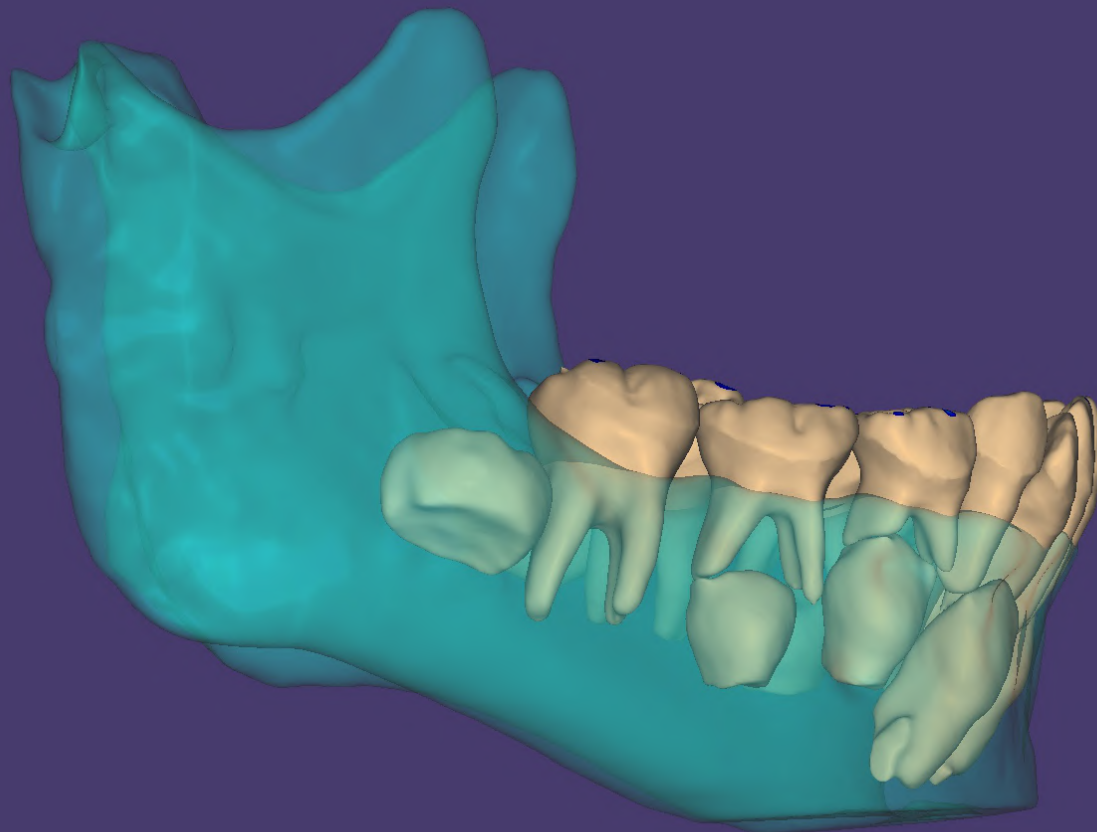

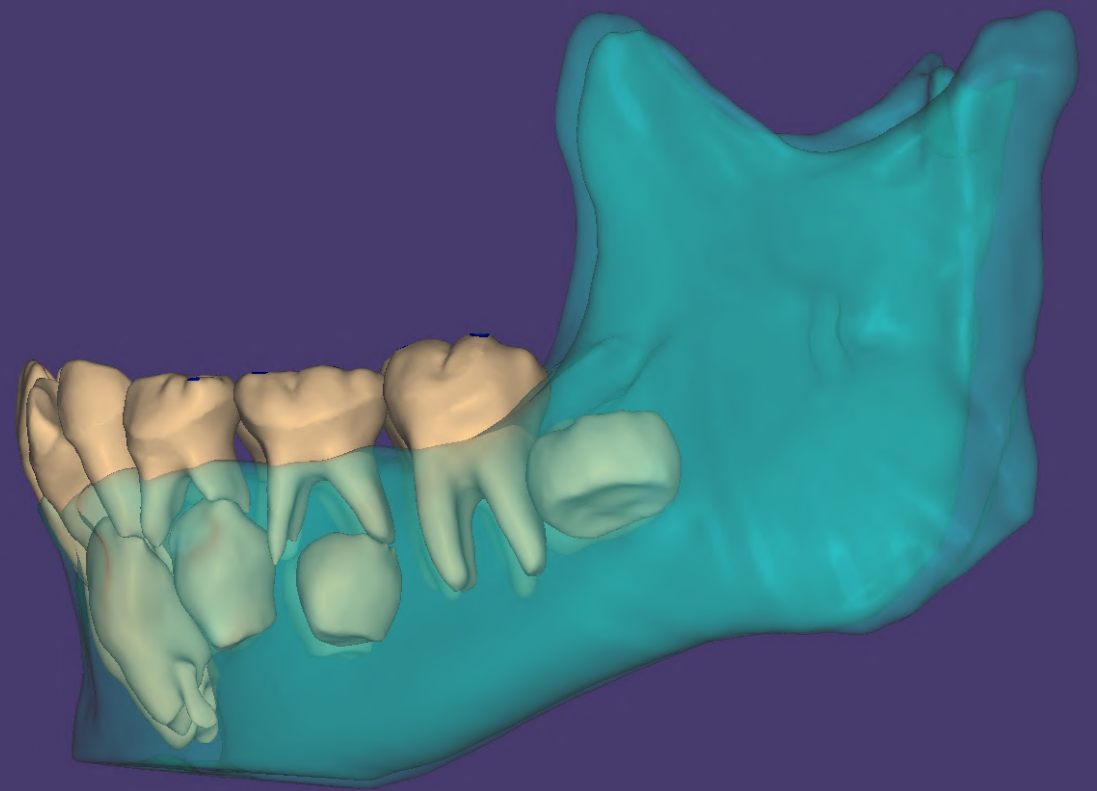

パノラマレントゲン写真



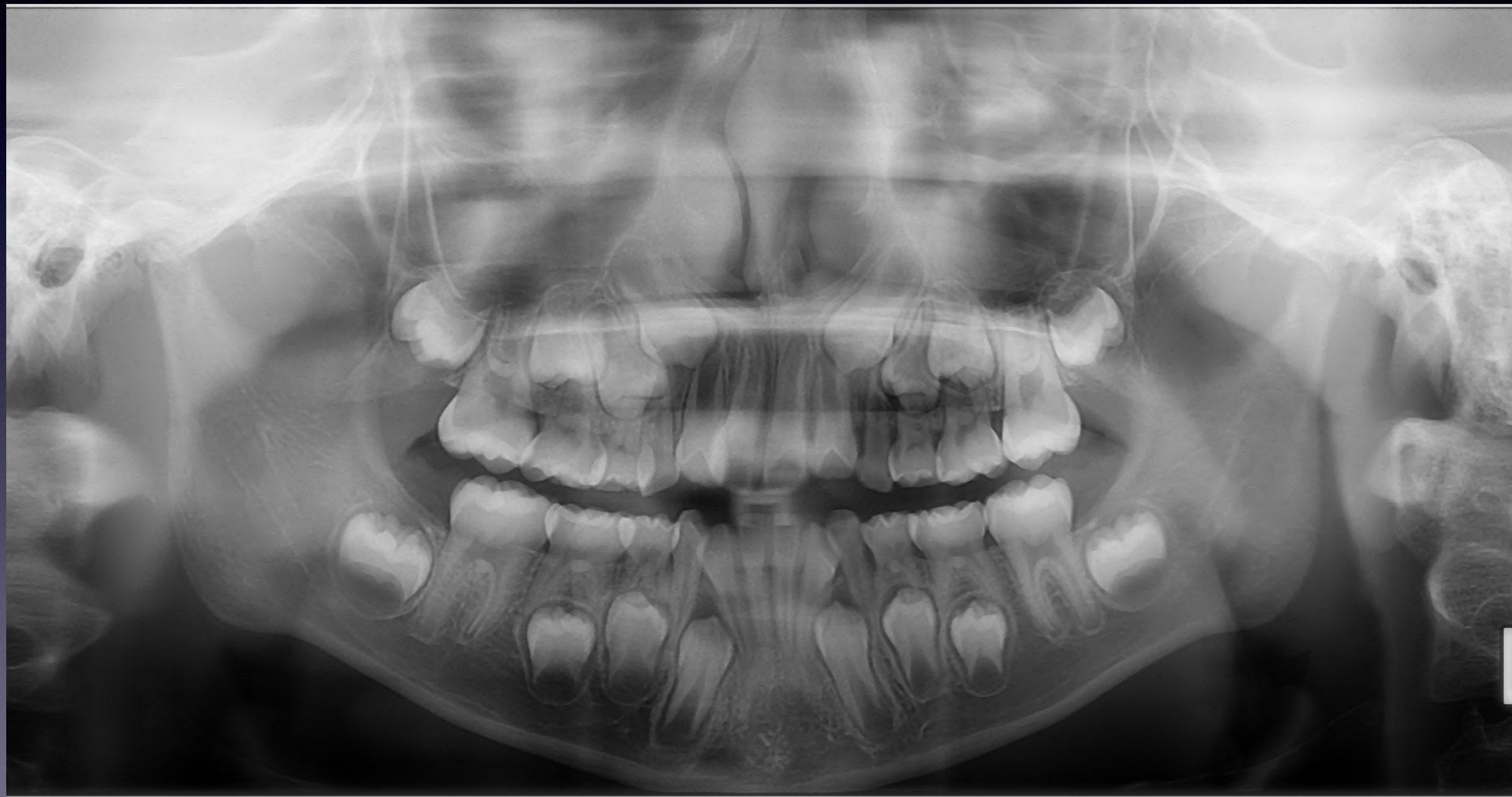

セファロ分析



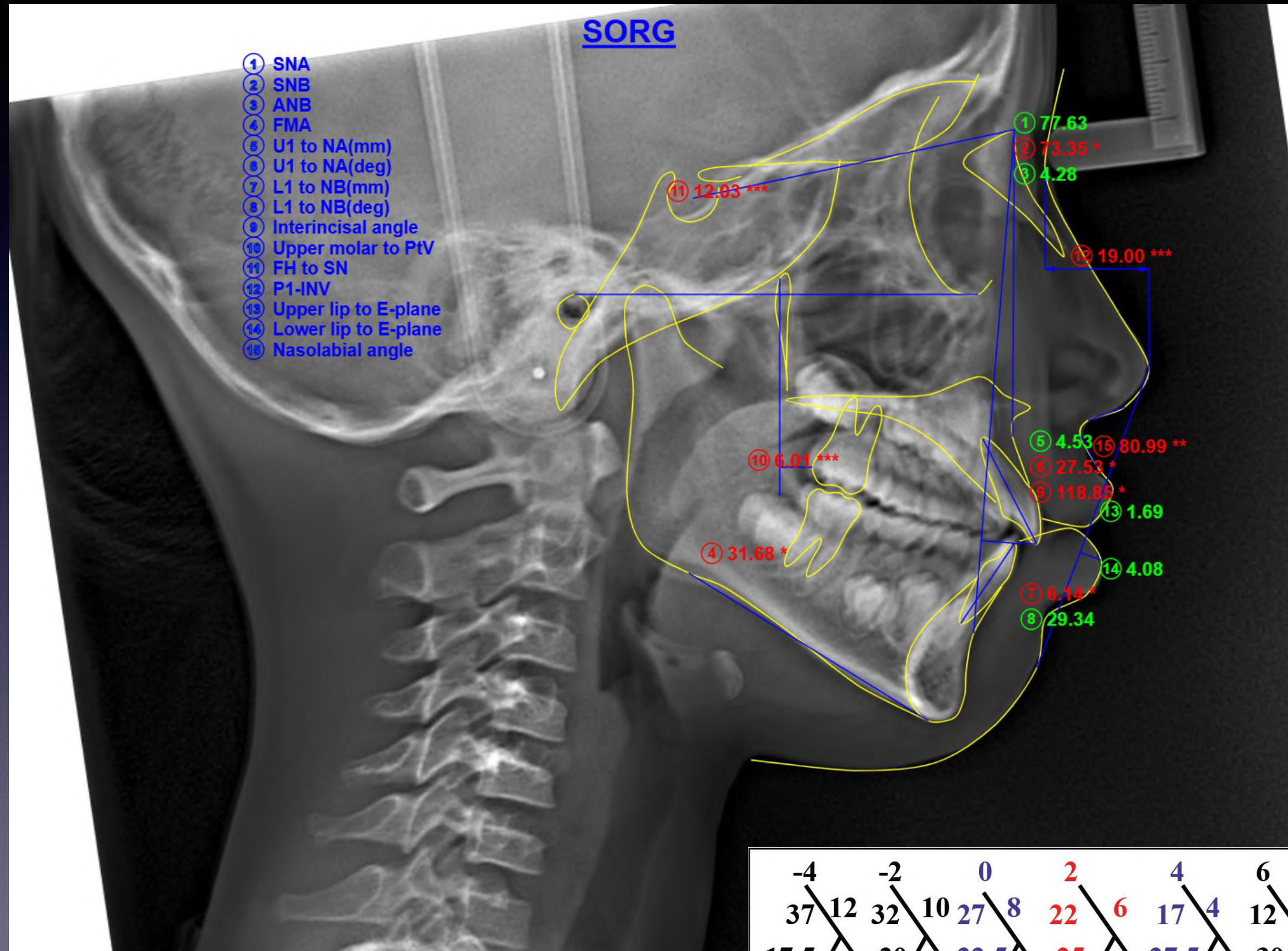

-4	-2	0	2	4	6	8
37/12	32/10	27/8	22/6	17/4	12/2	7/0
17.5/3	20/4	22.5/5	25/6	27.5/7	30/8	32.5/9

セファロ分析



	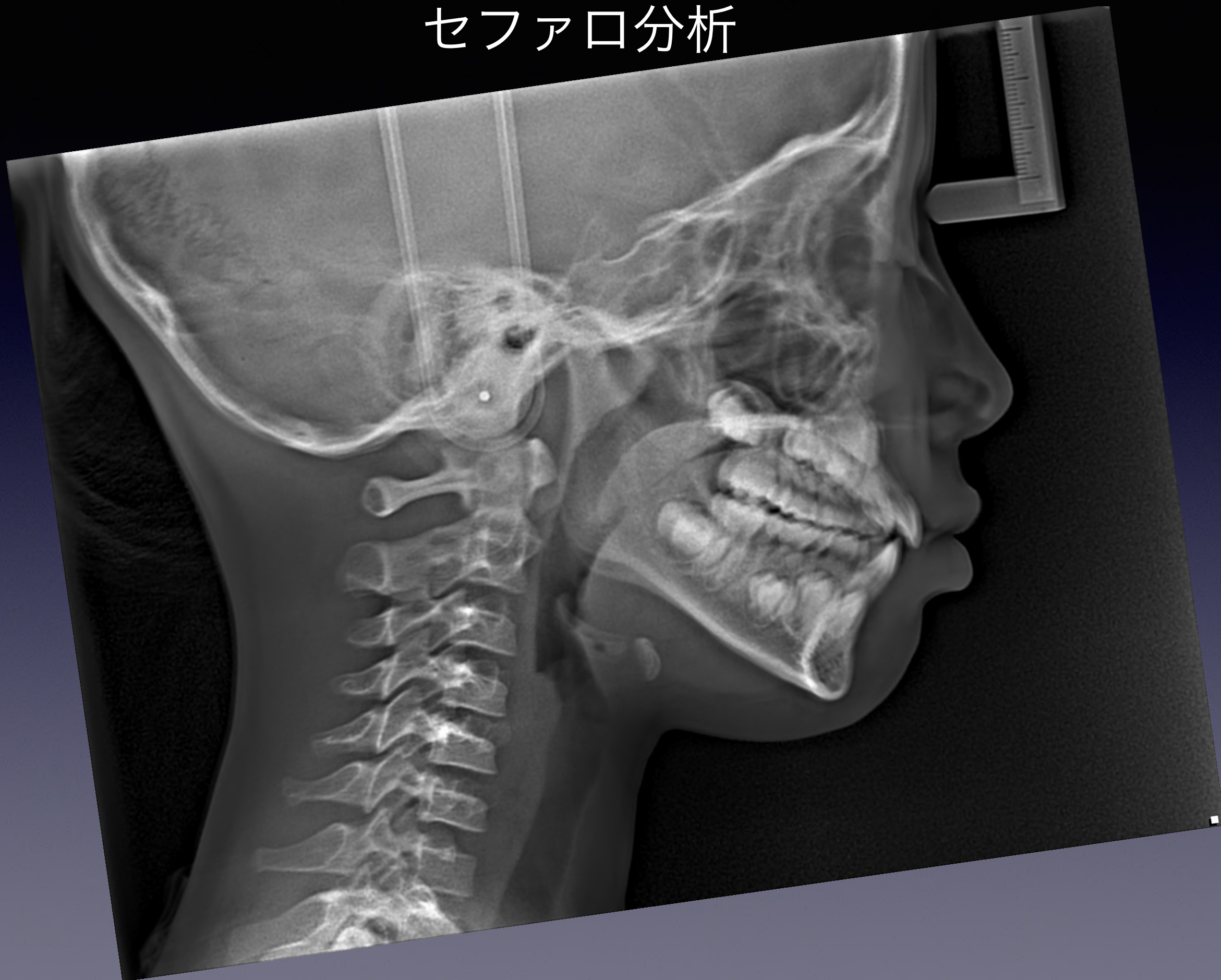 S.O.R.G	#3079
SNA	82° (FH to SN 補正)	78° (83°)
SNB	80	73 (88°)
ANB	2	4
U1 to NA (mm)	6	5
U1 to NA (angle)	22	28
L1 to NB (mm)	6	6
L1 to NB (angle)	25	29
U1 to L1	131	119
FMA	26	32
FH to SN	7 or 6	12
U6-PTV	age +2	6
OM angle	16	
McNamara line	1±2	

プロフィール



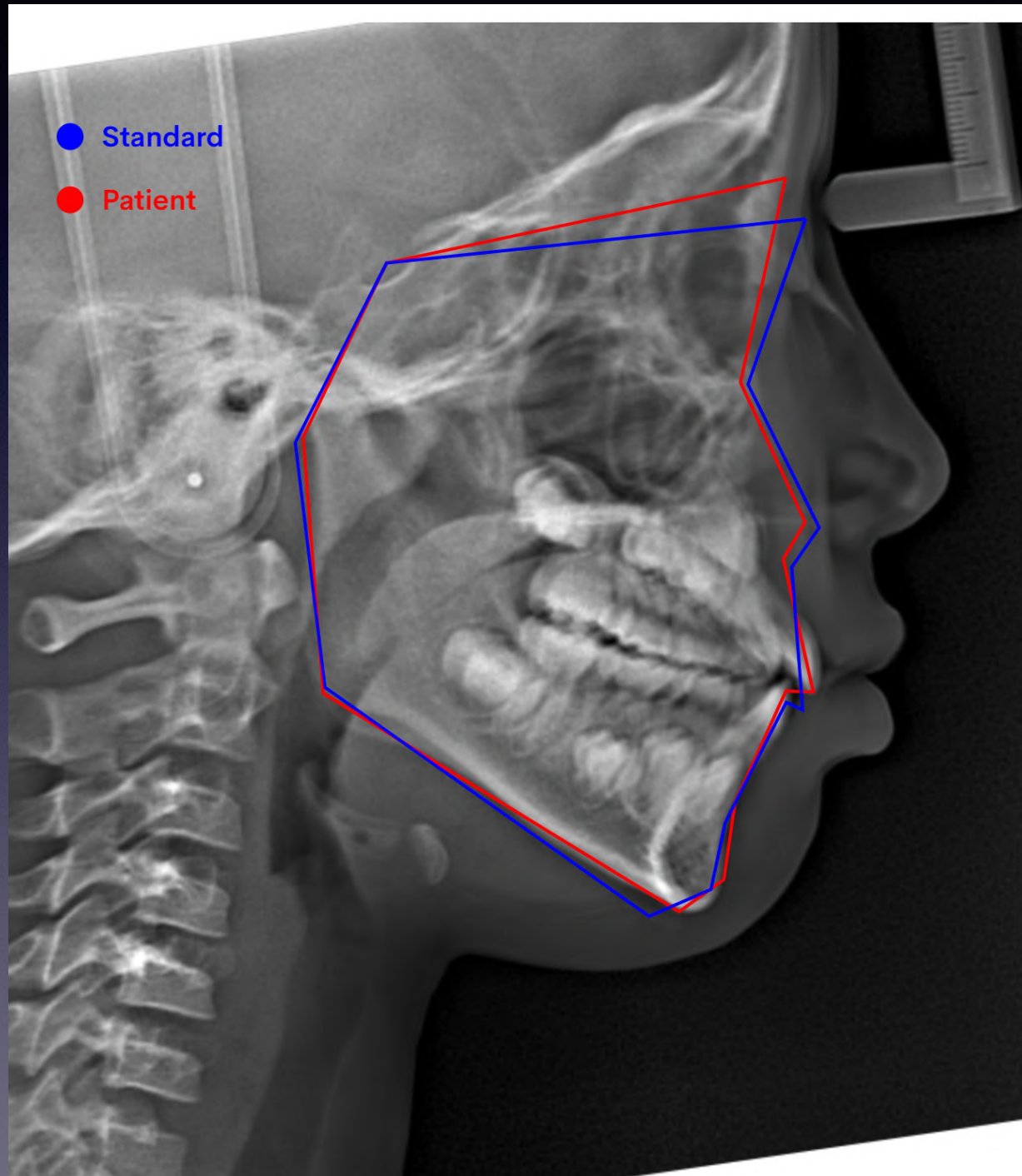

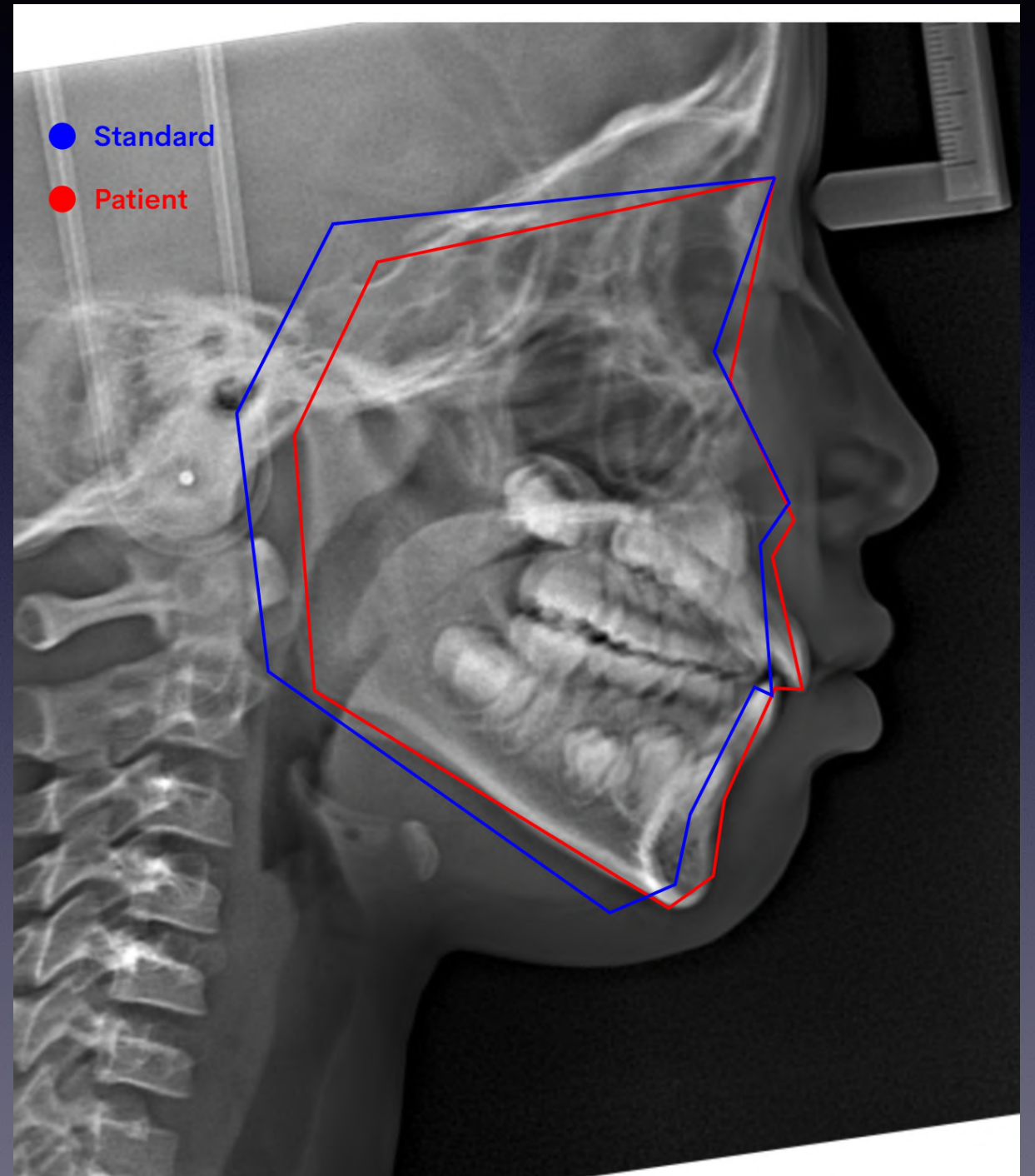

BOLTON ANALYSIS

患者の分析

上顎	7.5	7.6	8.7	8.5	7.1	7.8	47.2
歯番	3	2	1	1	2	3	合計
下顎	6.6	6.1	5.7	5.8	6.4	6.7	37.3

過剰量

mm

治療方針

1期治療の目標

- ・ 臼歯関係の制御（下顎骨成長 & E space）
- ・ 永久犬歯の萌出制御（必要なら全乳犬歯を抜歯）
- ・ 12の反対咬合の予防（LA）

次回予約

パノラマにて永久歯の萌出方向に改善が：

- ・ ない→全乳犬歯を抜歯し、抜歯窩を搔爬 & LA set
- ・ ある→上顎E動揺のタイミングでLA set